Модифицирана методика за кесиен шев при пациент с травматична мидриаза и катаракта

Д. Калинова, Б. Кючуков, Р. Христова, А. Янева

Очна клиника

УМБАЛ“ Царица Йоанна – ИСУЛ“



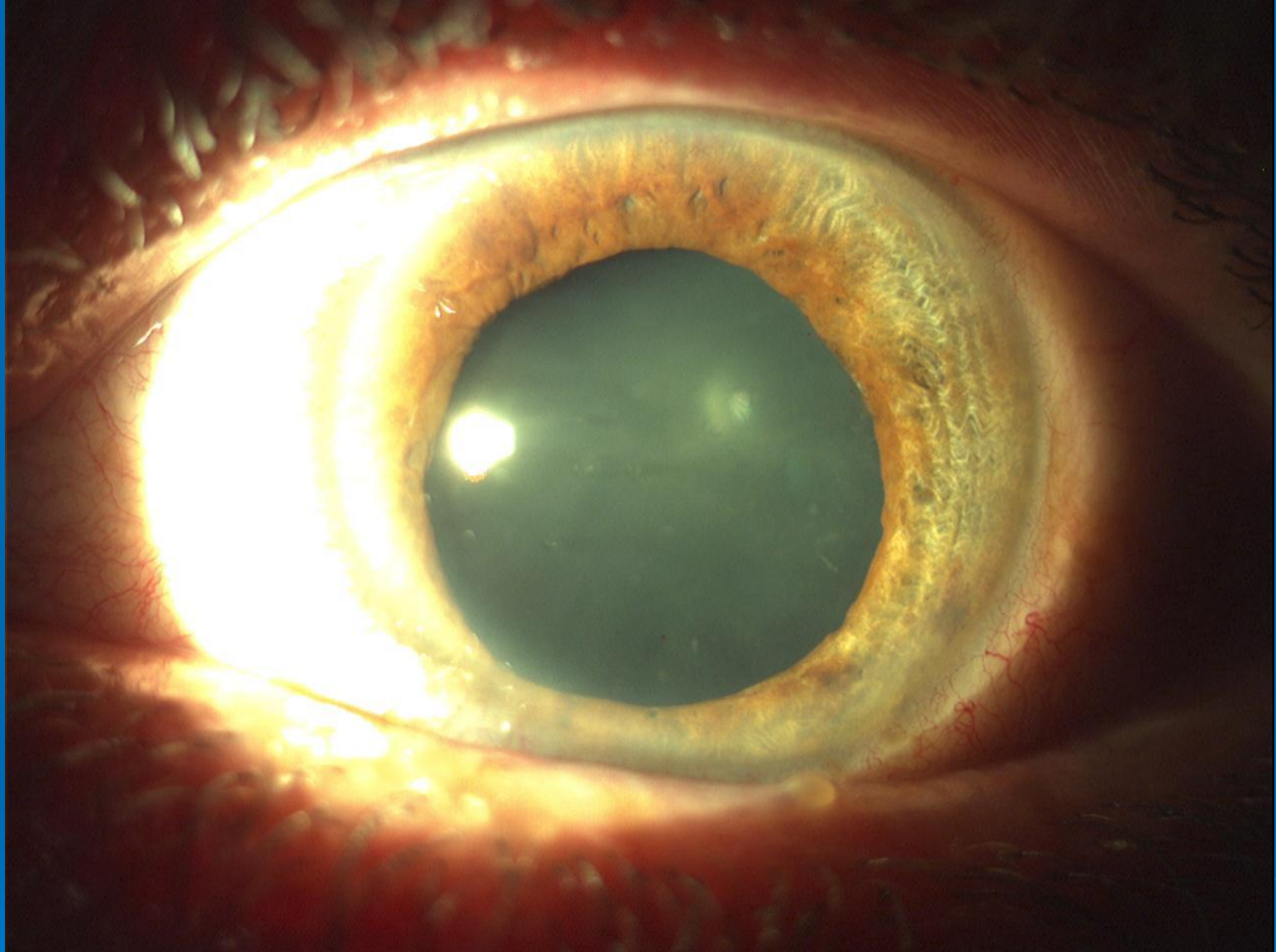

- Въведение: case-report на пациент с травматична мидриаза и катаракта на ляво око със зрение 0,2 н.к.
- Цел: да се опише нова хирургична методика за кесиен шев на травматична мидриаза.

- Материал и методи: Извърши се факоемулсификация с IOL през 2,4 мм разрез и кесиен шев 10/0 пролен по модифицирана хирургична методика на Ike K. Ahmed (витреален форцепс и корнеотомии 21 G).
- Резултати: VOS= 1,0 н.к. Роговица- прозрачна. Зеница- около 3 мм, кръгла, симетрична, центрирана.





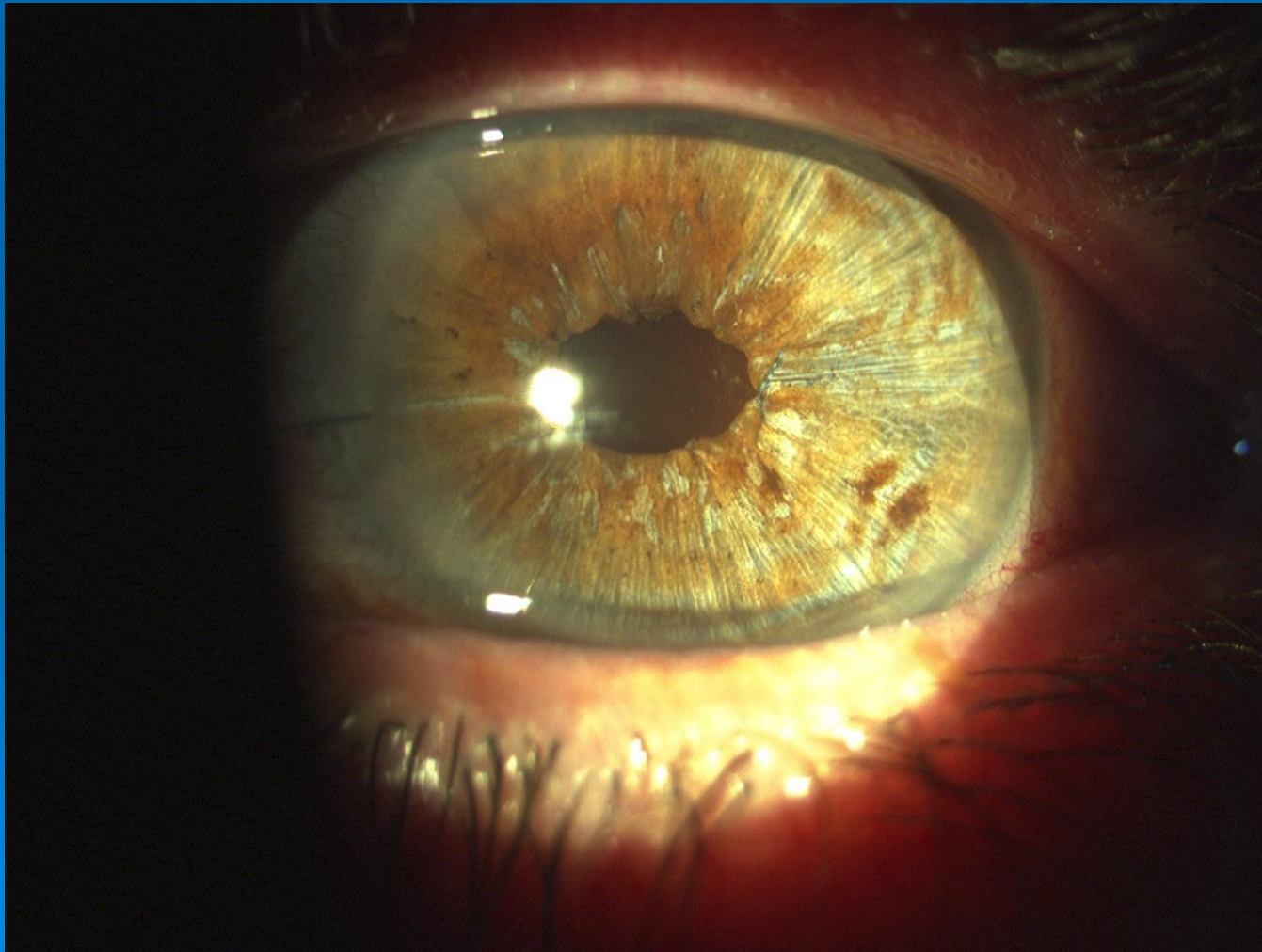

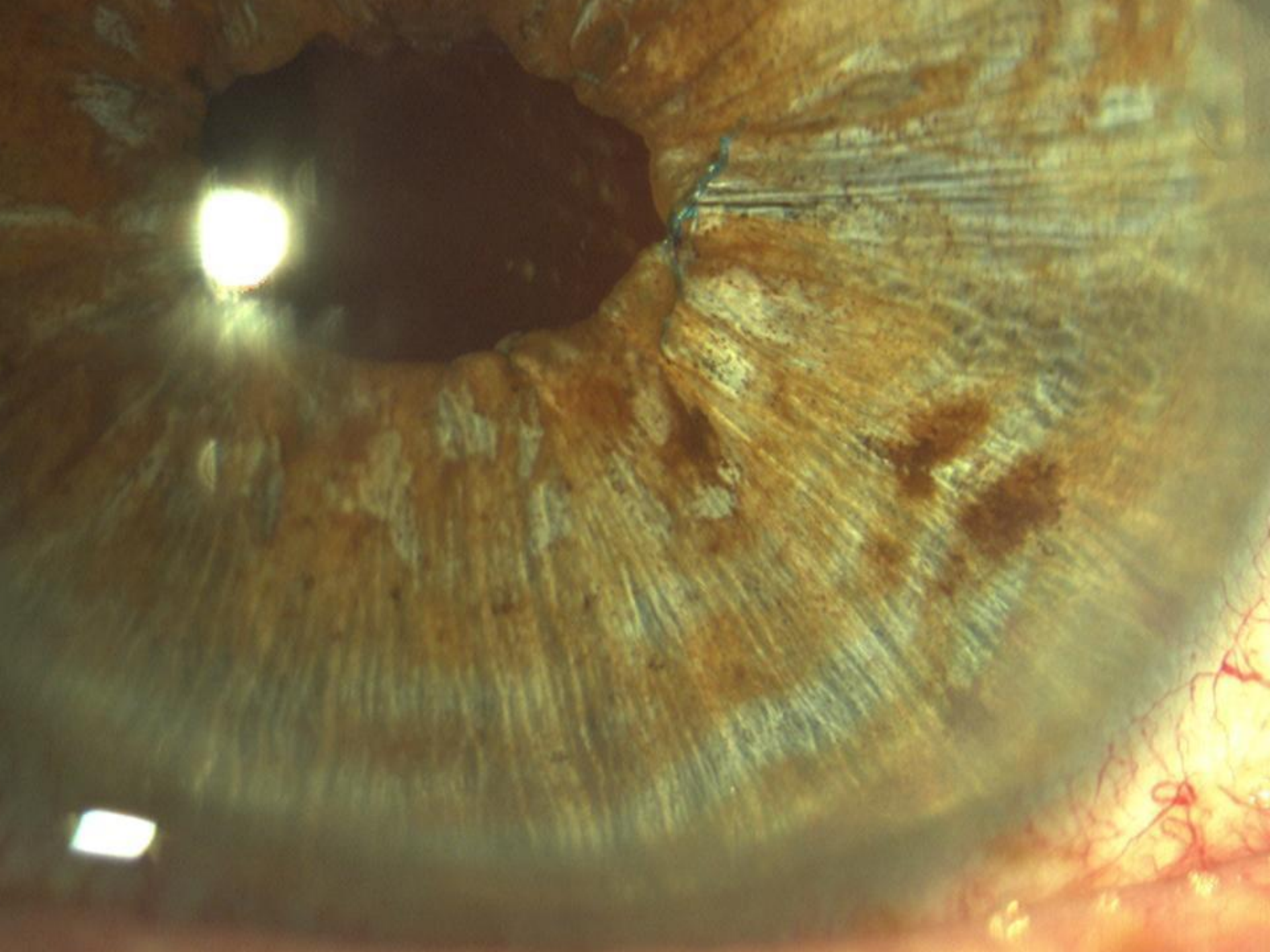

- Представената хирургична методика възстанови фотопичната ширина на зеницата. Препоръчваме използването на метода като атравматичен, щадящ ендотела на роговицата и водещ до възстановяване на нормалната анатомия, функция и козметика на окото.